

# nieuwsbrief



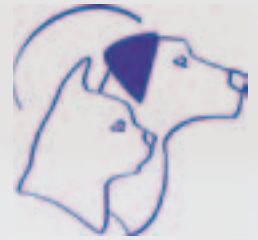

## Dierenkliniek Zuidlaren

Havezathelaan 112, 9472 PZ Zuidlaren  
[www.dierenkliniekszuidlaren.nl](http://www.dierenkliniekszuidlaren.nl)  
 Telefoon: 050-4094665

## Openingstijden:

ma. t/m vr. 8.00-17.00 uur  
 ma. / wo. / vr. 19.00-20.00 uur

## Wij werken op afspraak

In deze uitgave o.a.: ■ Te hoge bloeddruk bij de kat ■ Hartproblemen bij honden ■ Mantelzorg...

## 37 in één krab

Kent u het sprookje van het dappere snijdertje waarin een kleermaker "7 in één klap" sloeg? Daar ging het over vliegen, maar een zelfde blij gevoel kreeg ik bij het zien van mijn "37 in één krab". Het betroffen hier echter geen 37 vliegen, maar 37 demodex parasietjes in één huidafkrabsel!

Deze demodexmijten wonen in de huid van een hond of kat. De aandoening wordt demodicose of ook wel puppyschurft genoemd. Vaak zijn het jonge dieren die deze parasieten vanuit het nest al meenemen naar hun nieuwe baasjes. Dat betekent dat ook de moeder en de nestgenootjes met grote waarschijnlijkheid zijn besmet met de parasiet.

Demodexmijten kunnen zich enige tijd in de huid bevinden zonder duidelijk zichtbare verschijnselen te veroorzaken. Echter, vroeg of laat, krijgt het dier huidproblemen. Deze kenmerken zich door kale plekken en soms jeuk. Klassiek is dat deze kaalheid optreedt op de oogleden waardoor het lijkt of de hond een "kale bril" op heeft. Ook is de voethuid een voorkeursplaats voor deze parasiet.

Maar nodig is dat niet. De terriër waar ik dit huidafkrabsel van had genomen had slechts wat kalende plekjes op het voorhoofd en verder geen andere verschijnselen. De terriër was nog maar 8 maanden jong, en omdat de plekjes er al een tijd zaten wilde de eigenaar nu wel eens weten wat het was.

Om er achter te komen of er een parasitaire, bacteriële of een gistinfectie in het spel was, is een dun laagje van de huid van het dier afgekrabd.

Na dit, met een drupje speciale olie, onder de microscoop bekeken te hebben wisten we het: demodex. Deze monstertjes zien er bij een 400 x vergroting indrukwekkend uit.

Door de warmte van de lamp van de microscoop begonnen de kleine mijten te bewegen en uiteindelijk verschenen er 37 in beeld.

Nu konden we de behandeling gericht op het vernietigen van deze demodex mijten in gang zetten. Voor de behandeling kunnen we kiezen uit een aantal middelen: plaatselijke toediening van druppels op de huid tussen de schouderbladen, een soort shampoo waarmee

het dier moet worden gewassen of medicatie die in de bek moet worden ingegeven.

Een controle afspraak wordt gemaakt om na enkele weken te kijken of het aantal demodex mijten afneemt.

Dit deel van ons vak zou je kunnen vergelijken met het spuurwerk zoals dat wordt verricht door CSI! Het blijft leuk om op deze manier een juiste diagnose te stellen.

## Wist u dat:

- De chip inmiddels de enige rechtsgeldige vorm van identificatie van dieren is?
- Het inbrengen en registreren van een chip wordt vergoed door de ziektekostenverzekering voor huisdieren?